

DR. RAMON

*Protuberancia
y origen del
trigeminu*

VALENCIA



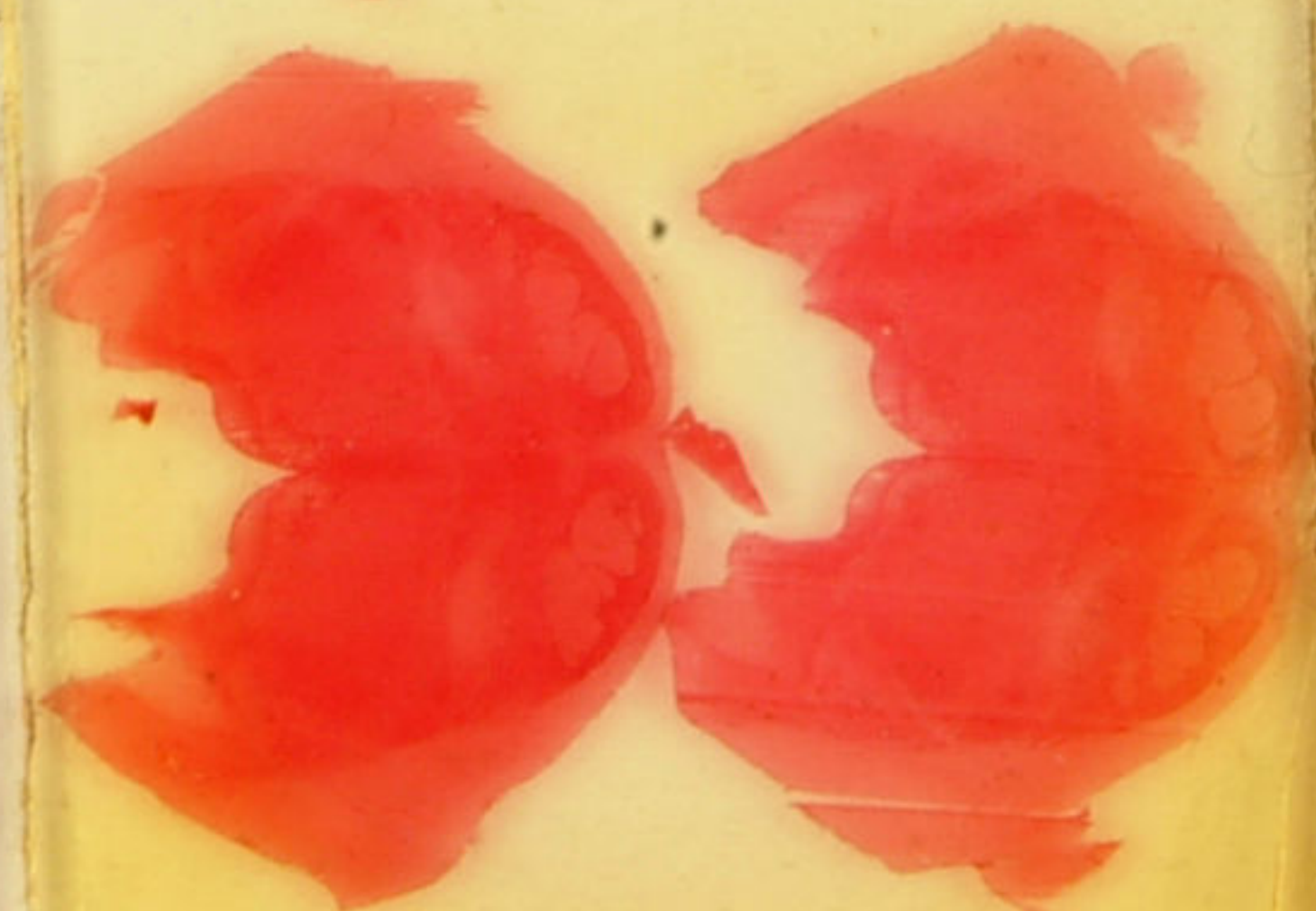

LABORATORIO

*Mono
Cercopithecus*

47-48

HISTOLÓGICO